

Síndrome de Edwards

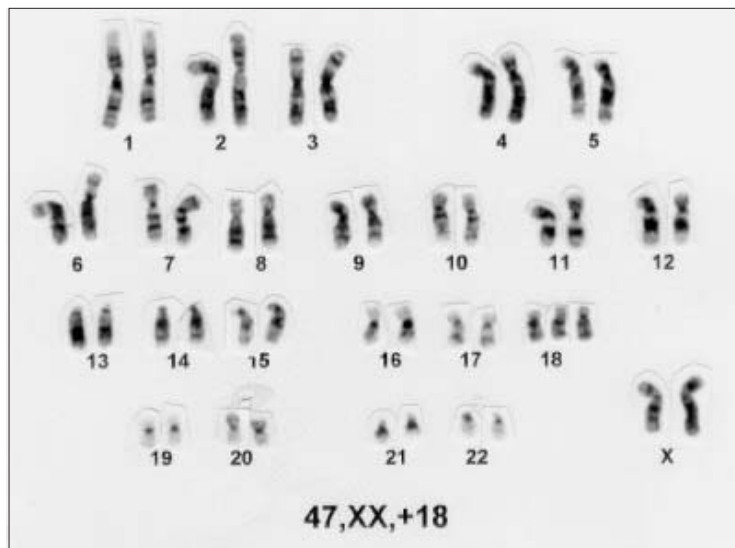

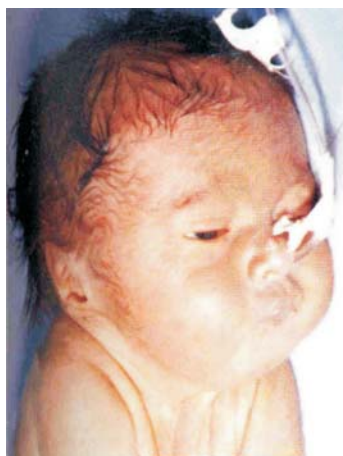

Figura 6.20: Face, displasia auricular e retrognatia de paciente com síndrome de Edward.



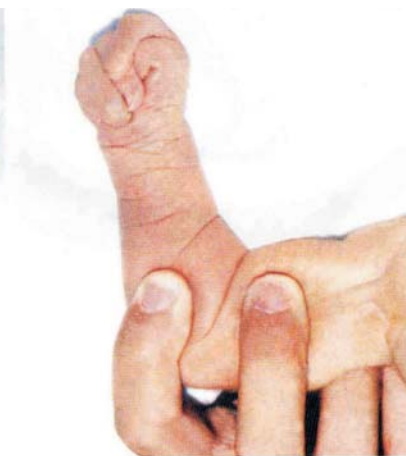

Figura 6.21: Mão de paciente portador da síndrome de Edward, expressando a sobreposição típica de seus dedos.

Síndrome de Patau

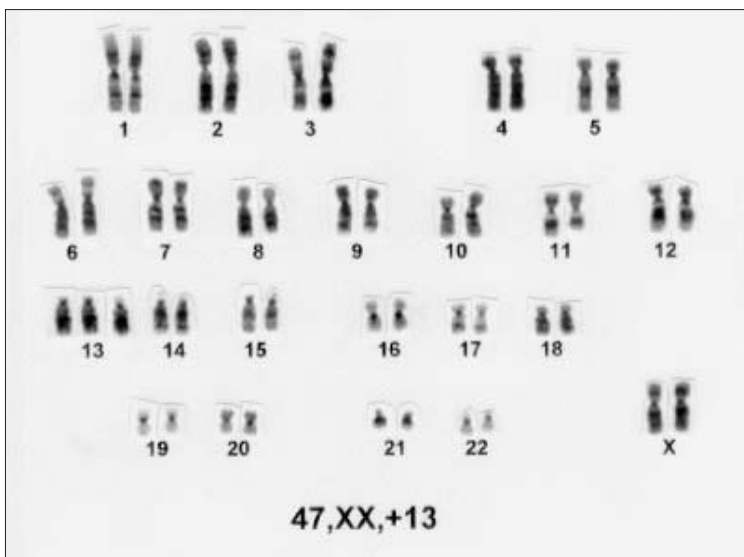

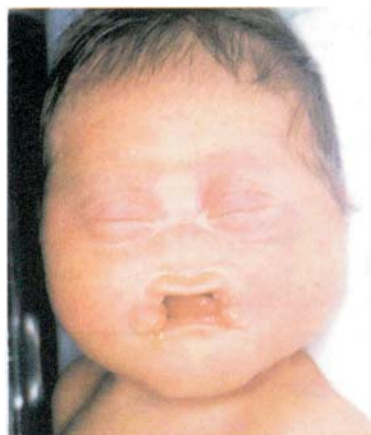

Figura 6.33: Face típica de portador de holoprosencefalia com fissura lábio-palatal mediana completa de paciente com síndrome de Patau. Representação da cebocefalia.



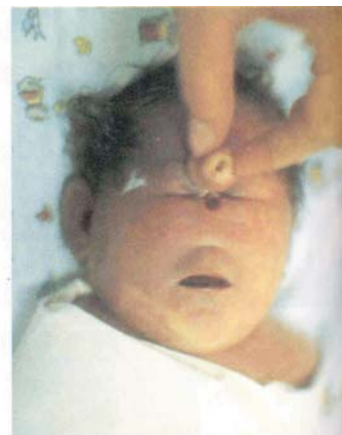

Figura 6.34: Recém-nascido com trissomia do 13 evidenciando-se um proboscis.